

¿CUÁL ES EL DIAGNÓSTICO?

Un paciente masculino de 19 años de edad sin antecedentes patológicos personales y con antecedentes oncológicos familiares consulta por traumatismo contuso en el miembro inferior derecho que ocasionaba dolor, edema e impotencia

funcional, interpretado como fractura que recibe tratamiento quirúrgico con mala evolución: no se evidenció consolidación de la fractura, además de haber hematoma recidivado. La imagen de su miembro inferior es la siguiente:



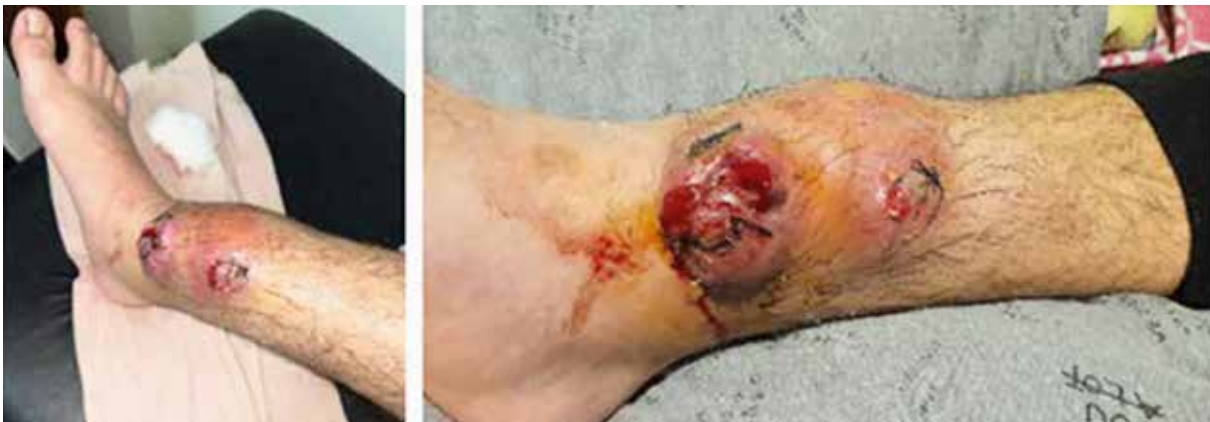

¿Cuál es el diagnóstico?

La respuesta puede encontrarse en
<https://www.revistasam.com.ar/index.php/RAM/article/view/1015/1035>
