## ¿CUÁL ES EL DIAGNÓSTICO?

Un paciente masculino de 75 años con antecedentes de depresión, hematoma subdural frontotémporo-parietal izquierdo y consumo de alcohol actual de 0,15 g/l por día consultó a la guardia por un cuadro clínico de 72 horas

de evolución caracterizado por fiebre de 38 °C, tos con expectoración escasa, dolor pleurítico, disnea de clase funcional III y desaturación periférica.

La radiografía de tórax muestra:



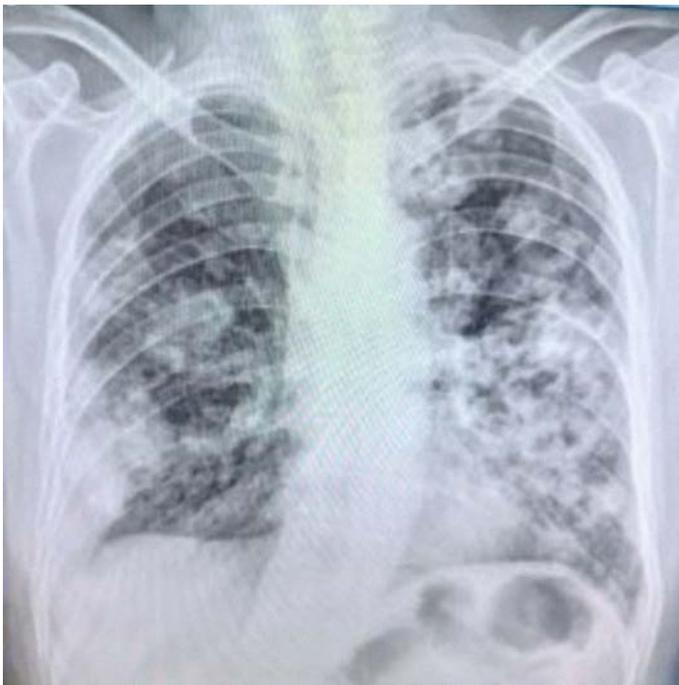

---

### ¿Cuál es el diagnóstico?

La respuesta puede encontrarse en <https://www.revistasam.com.ar/index.php/RAM/article/view/1118/1006>

---