¿CUÁL ES EL DIAGNÓSTICO?

Una mujer de 82 años ingresa al servicio de urgencias manifestando dolor torácico intermitente sin especificación de duración, ubicado en la región precordial, de carácter opresivo, que se irradiaba hacia la región torácica posterior izquierda, junto con dolor abdominal moderado, intermitente, tipo cólico, localizado en la región mesogástrica, y disnea.

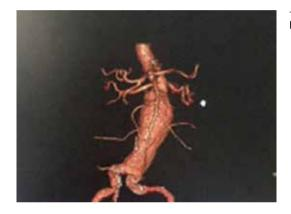

Figura 1.

¿Cuál es el diagnóstico?

La respuesta puede encontrarse en http://www.revistasam.com.ar/index.php/RAM/article/view/879